

## Stammganglien

? Wie heißen die Stammganglien von lateral nach medial?

J „In extremen Klaustrophobien endet Papa im Tollhaus.“

In  
extremen  
Klaustrophobien  
endet  
Papa

im  
Tollhaus



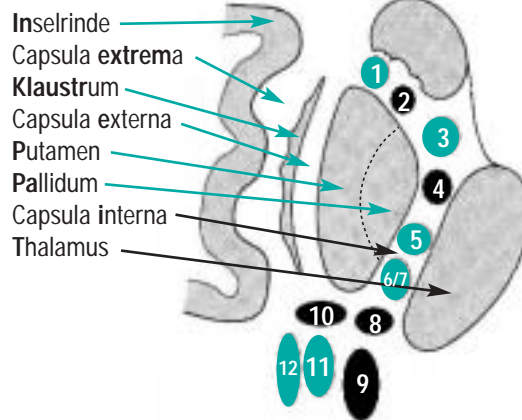

## Capsula interna

? Die Abschnitte der Capsula interna sind im folgenden Merkspruch zusammengefasst:

J „Fürs Pizza-Taxi „Camino Napoli“ telefoniert Conny mit Korti. Der spinnt zwar, ruft aber rechtzeitig den Taxi-Posten am Opernhaus an. Korti testet die tolle Pizza.“

Fürs Pizza  
Taxi  
„Camino Napoli“  
telefoniert Conny  
mit Korti. Der spinnt  
zwar, ruft aber  
rechtzeitig  
die Taxi-Posten  
am Opernhaus  
an.  
Korti testet  
die tolle Pizza.

Tractus frontopontinus (1)  
Radiatio thalami anterior (2)  
Tractus corticonuclearis (3)  
Radiatio thalami centralis (4)  
Fibrae corticospinales (5)  
Fibrae corticorubrales (6)  
Fibrae corticoreticulares (7)  
Radiatio thalami posterior (8)  
Radiatio optica (9)  
Radiatio acustica (10)  
Fibrae corticotectales (11)  
Fibrae temporo-pontinae (12)